【女神ビジュアル確認画像】

○ヒザ裏の静脈を測定画像



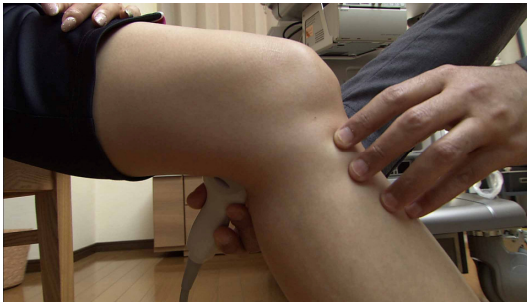

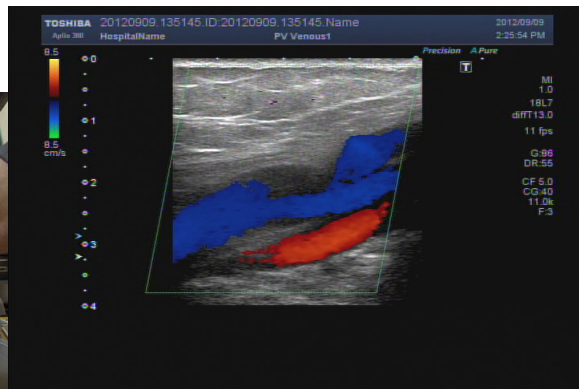

〈確認〉

青の静脈の下に赤く映っているのは動脈であり、ワイドにレーダーが捉えているため奥か手前にある動脈血管が映り込んでしまっている。

○ふくらはぎの静脈測定画像



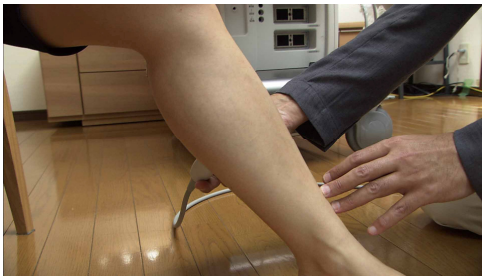

〈ストレッチ前 ストレッチ後の画像比較〉



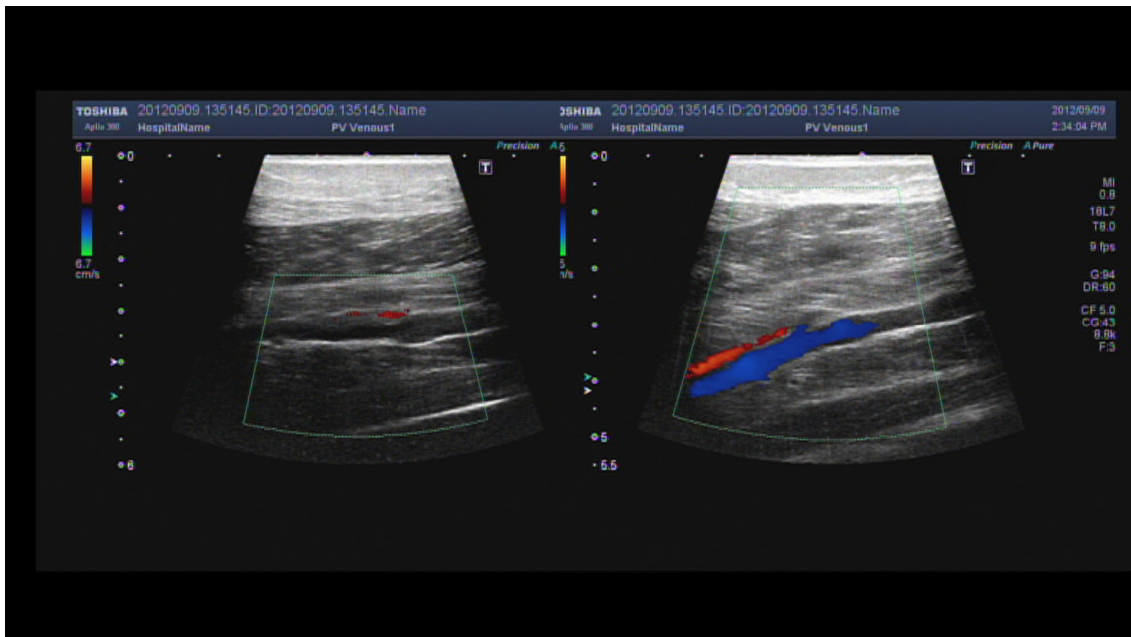

青の静脈の上にチラチラ赤く映っているのは動脈であり、ワイドにレーダーが捉えているため奥か手前にある動脈血管が映り込んでしまっている。